

TÉCNICA REVERSA DE LIFTING FACIAL COM FIOS DE PDO GUIADA POR ULTRASSONOGRAFIA: RELATO DE CASO

Brito TF*, Kichese ALR, Barbosa FTL.

O presente estudo tem como objetivo descrever a técnica de lifting facial reverso utilizando fios de PDO ancorados na região temporal, guiada por ultrassonografia. Os fios de polidioxanona (PDO) são uma opção inovadora e minimamente invasiva na Harmonização Orofacial, proporcionando resultados notáveis devido ao efeito lifting imediato e estímulo à síntese de colágeno e elastina através do seu posterior processo de hidrólise. A segurança e biocompatibilidade dos fios os tornam recomendados para melhorar a firmeza da pele e reduzir rítes. O caso clínico envolve uma paciente de 42 anos, com queixa de flacidez facial, onde foram utilizados 4 fios i-Thread espiculados de calibre 19G, com 160mm de comprimento, inseridos bilateralmente na região zigomática e ancorados na região temporal e 2 fios inseridos bilateralmente em região mandibular. Os vasos sanguíneos na região temporal são vulneráveis a danos por técnicas inadequadas, mesmo com um profundo conhecimento anatômico podem ocorrer variações individuais significativas, portanto, o uso da ultrassonografia se torna essencial para mitigar potenciais complicações vasculares durante procedimentos nesta área anatômica crítica. As imagens ultrassonográficas confirmaram o posicionamento adequado dos fios, resultando em um lifting facial satisfatório observado após 30 dias, melhorando significativamente a autoestima da paciente de maneira natural, como foi possível avaliar frente às fotografias padronizadas de vista frontal e 45 graus. Este relato de caso demonstrou eficácia na técnica para tratar flacidez facial, e a utilização combinada da ultrassonografia se mostrou crucial para garantir segurança durante o tratamento, tanto para o paciente quanto para o profissional.



TÉCNICA REVERSA DE LIFTING FACIAL COM FIOS DE PDO GUIADA POR ULTRASSONOLOGRAFIA: RELATO DE CASO



Brito TF*, Kichese ALR, Barbosa FTL.
Instituto Kichese Goiânia - Goiás
drathaisferreria1@gmail.com

INTRODUÇÃO

A flacidez facial é uma queixa comum entre os pacientes em consultório. Atualmente, na Harmonização Orofacial, dispomos de tratamentos que podem ser utilizados para rejuvenescimento do paciente diante dessas preocupações, como a aplicação de fios de PDO espiculados, que têm potencial de recondicionar a pele e tracionar os tecidos faciais.

OBJETIVO

O presente relato de caso clínico teve por objetivo demonstrar a técnica de lifting facial reverso utilizando fios reabsorvíveis de PDO guiado por ultrassonografia, com a finalidade de promover rejuvenescimento para a paciente de forma segura e assertiva.

METODOLOGIA



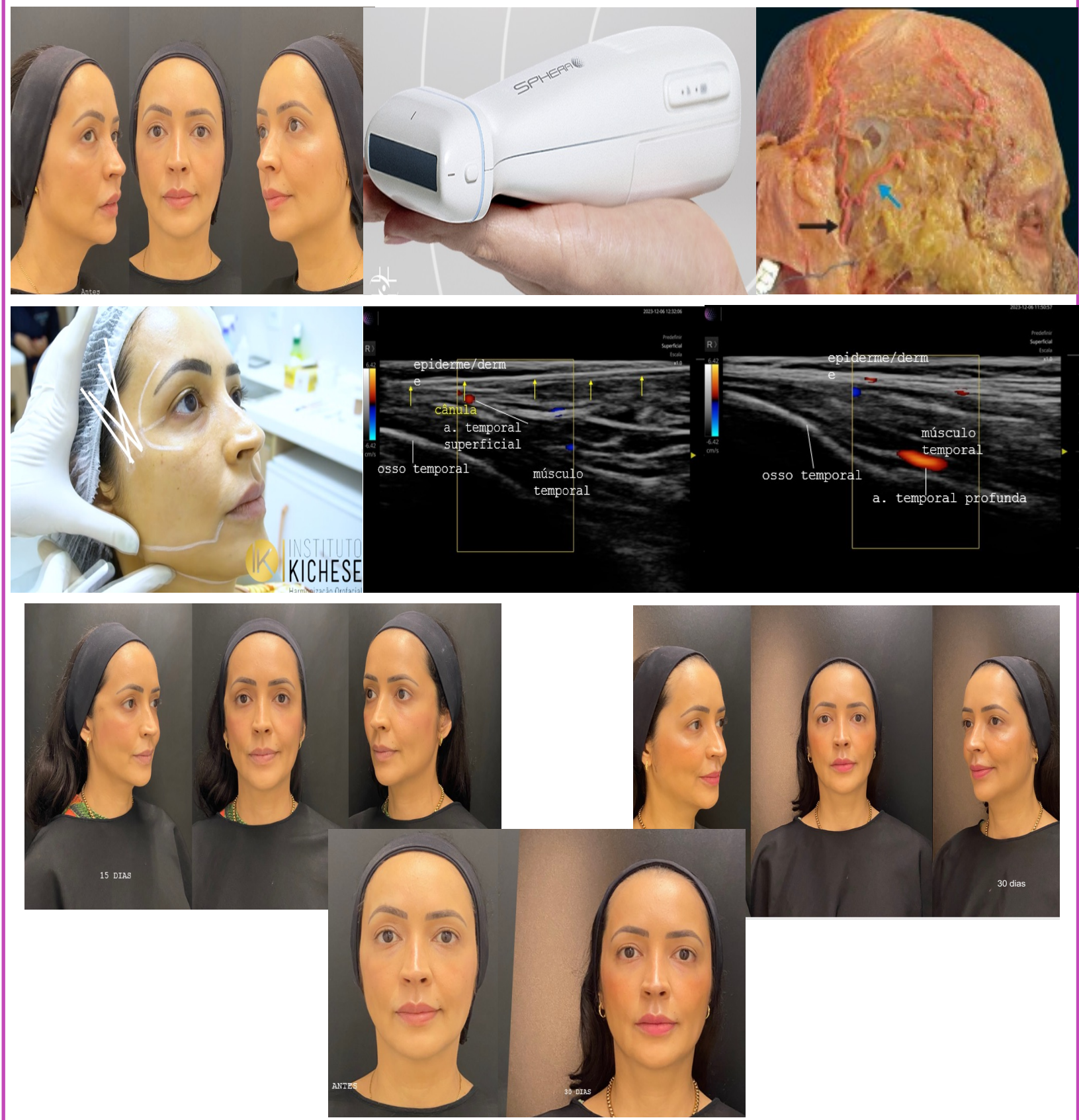

CONCLUSÃO

A intervenção com fios de PDO proporcionou à paciente uma aparência rejuvenescida e natural. Esta técnica representa uma escolha valiosa para alcançar uma estética facial harmoniosa. A combinação com ultrassonografia tornou o procedimento estético mais seguro e confortável, tanto para o profissional quanto para o paciente. A utilização do ultrassom é crucial para minimizar complicações vasculares, sendo de suma importância no êxito dos tratamentos de HOF.